CASO 3 : retrusión mandibular + no expone encía al sonreír (sonrisa de persona adulta no acorde con su edad, tiene que enseñar 2-3 mm de encía). Sobremordida (no se ven dientes inferiores)

Plan de tratamiento: avance quirúrgico mandibular (monomaxilar) + descenso con microtornillos de la sonrisa para rejuvenecerla.



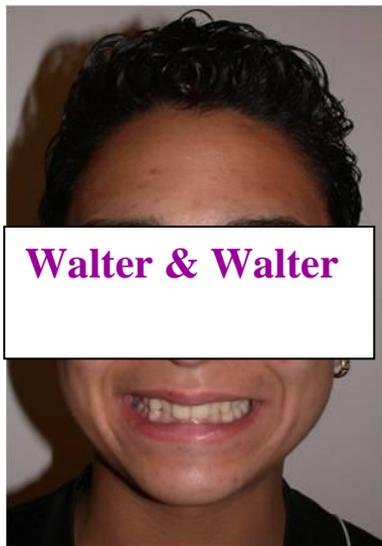

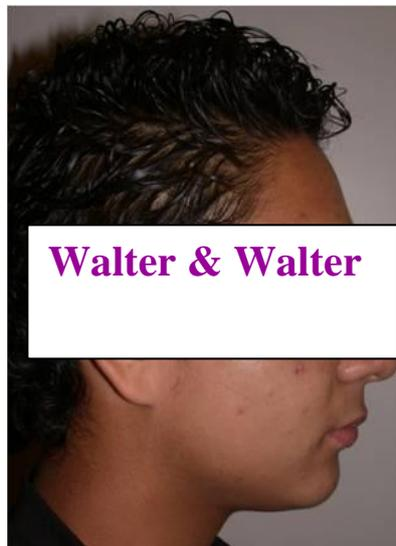

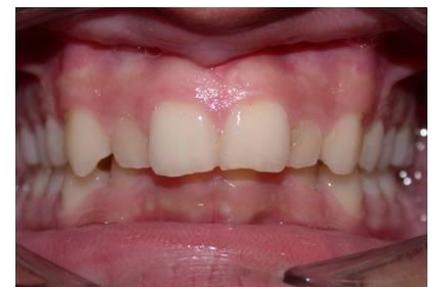

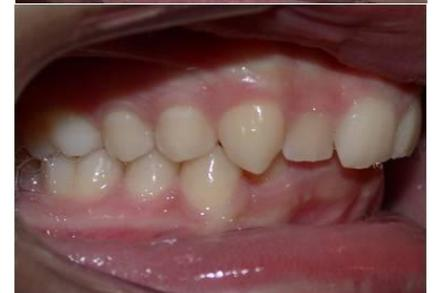

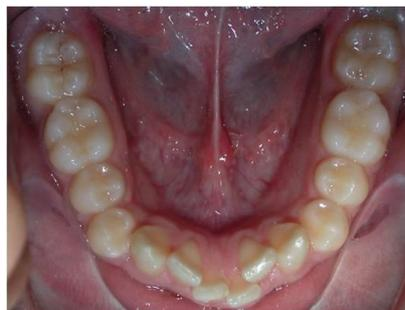

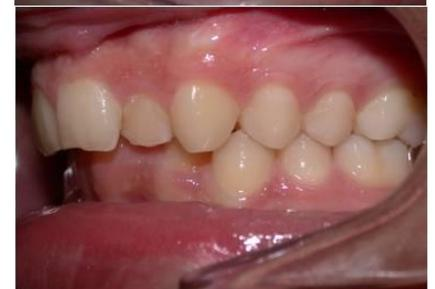

“ Normalmente estos tratamientos se realizan con cirugía bimaxilar: operación en el maxilar para descenderlo y avanzarlo, y operación en la mandíbula para avanzarlo. Sólo se operó la mandíbula para mejorar el perfil, se avanza y se consigue una correcta oclusión.”

CASO 3: finalizado: correcta oclusión + sonrisa rejuvenecida con una exposición de 2-3 mm de encía. Muerde y cierra bien.

