CASO 2 : rejuvenecimiento de una sonrisa. En este caso se descende todos los dientes del maxilar unos 5mm. También los dientes mandibulares anteriores. Todo ello sin cirugía pero con 4 mini-implantes. La sonrisa pasa a ser de una persona de 50 años a una sonrisa de persona joven propia de su edad.



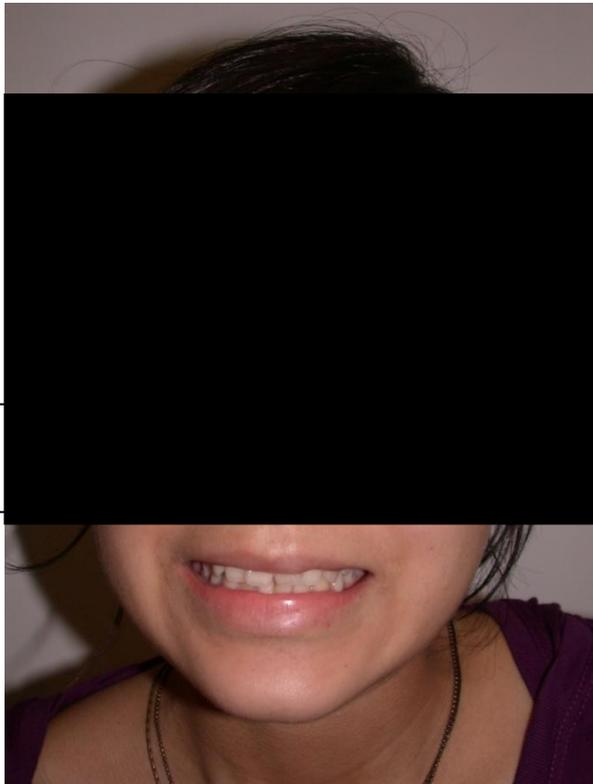

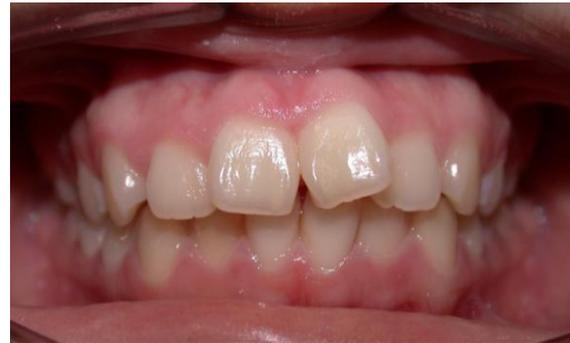

CASO 2: Finalizado: Gran rejuvenecimiento de la sonrisa. Al sonreír una persona joven debe exponer la encía entre 2-3 mm. La retirada de los mini-implantes se efectúa de forma muy sencilla. Muchas veces hasta sin anestesia. No deja cicatrices ni agujeros.

[Continúa en la siguiente página](#)





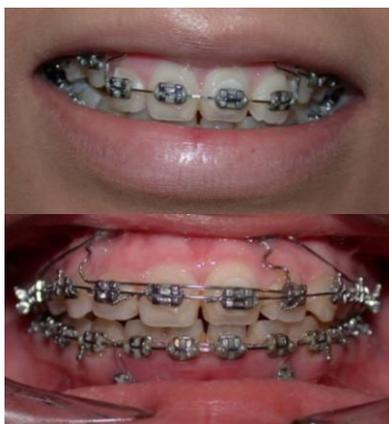

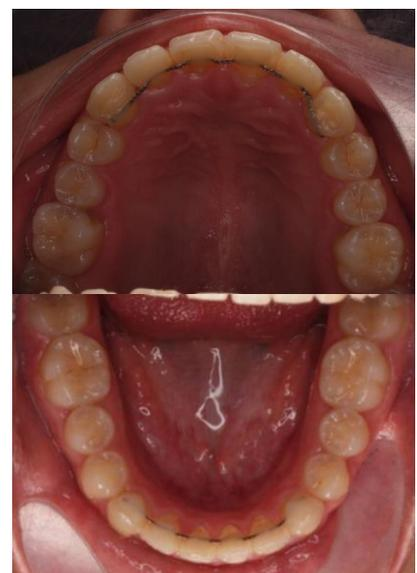

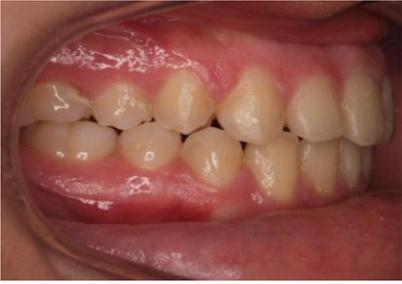

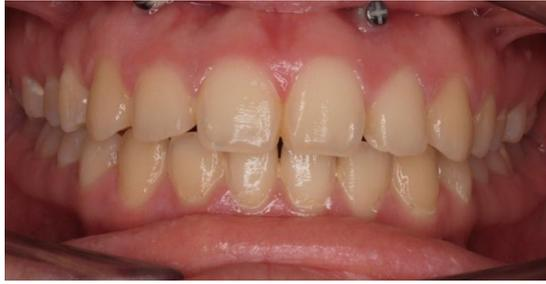

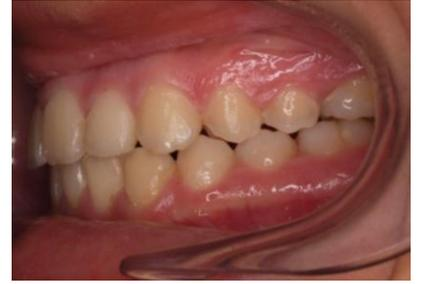

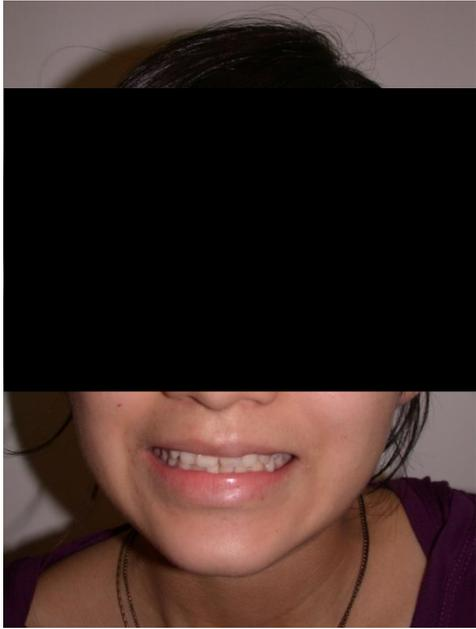

ANTES



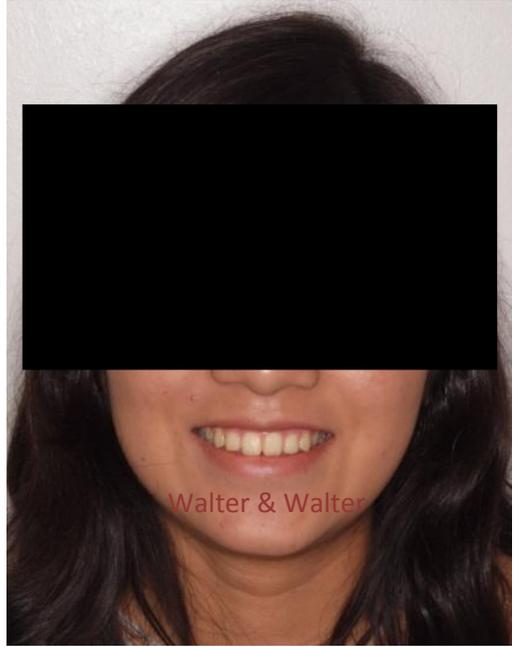

DESPUÉS



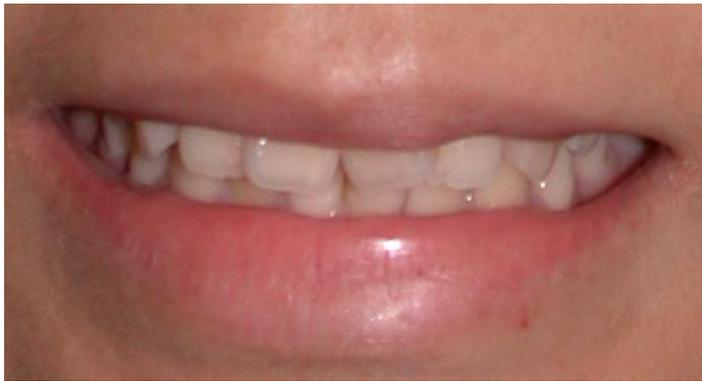

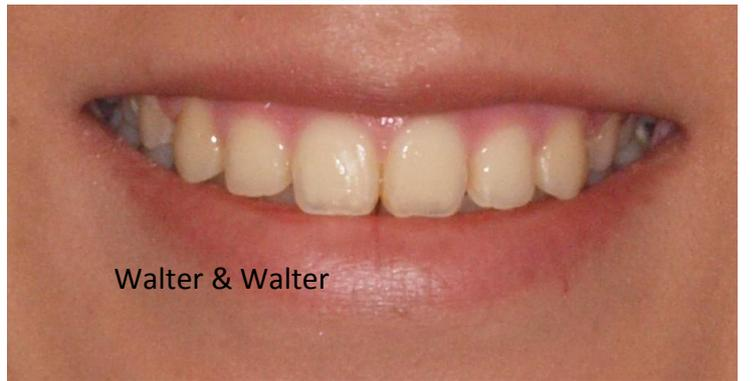

Walter & Walter