

Clínica Dental Walter & Walter

The art of a smile

CASO 10 : Mordida cruzada derecha+ mordida abierta oculta por hábito de lengua. Paladar estrecho

Plan de tratamiento básico: disyunción ortopédica maxilar (no cirugía) + top-jet (distalizador; lleva muelas hacia atrás)



Walter & Walter
Clínica Dental





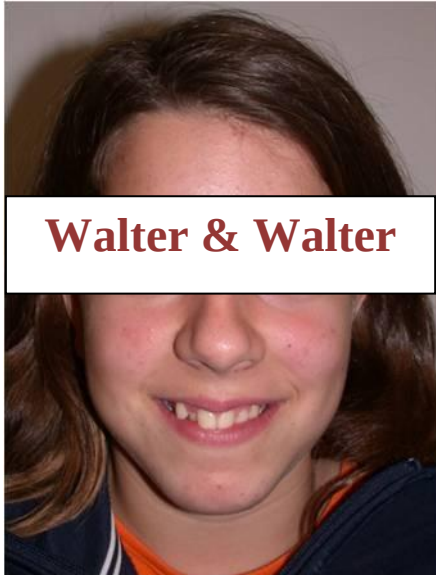

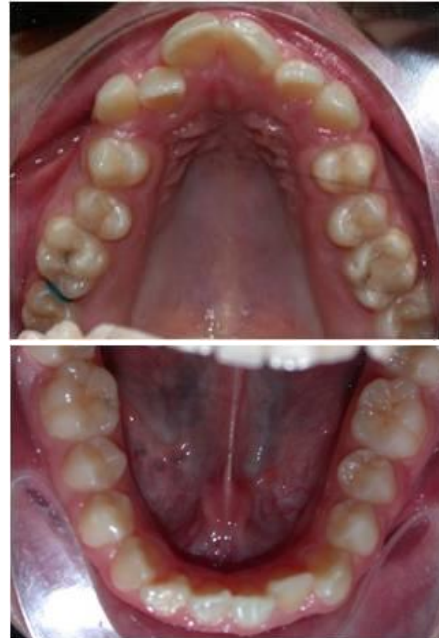

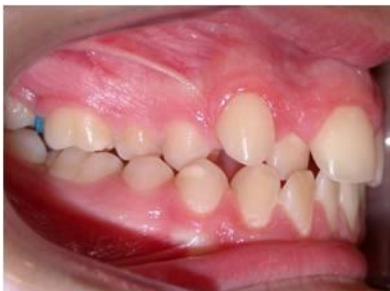

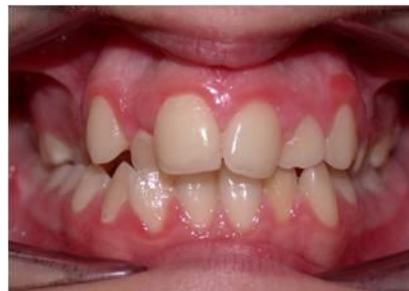

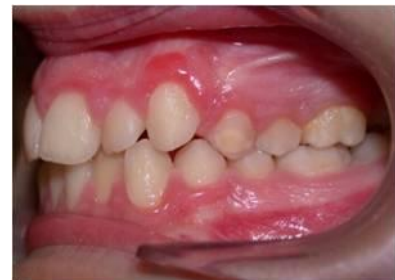

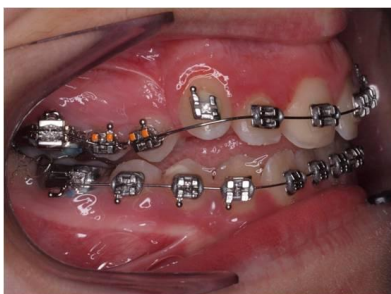

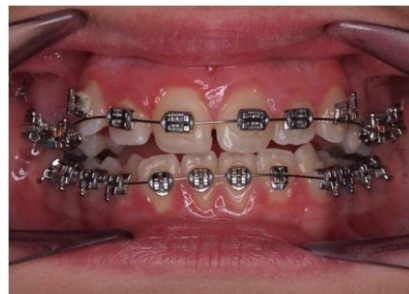

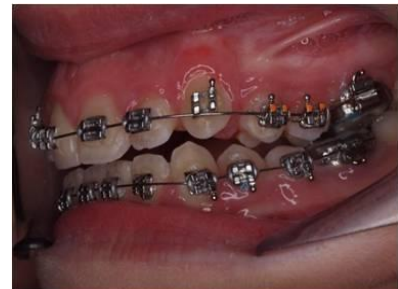

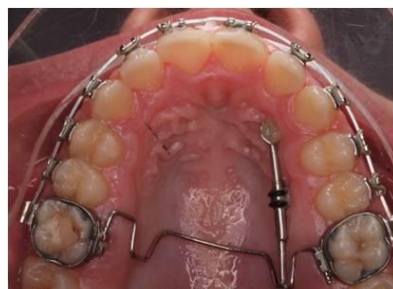

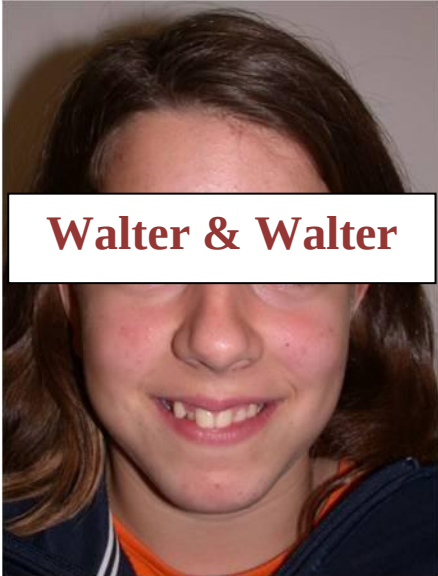

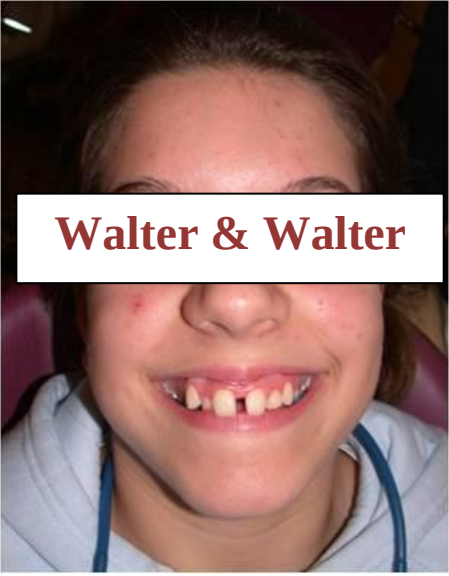

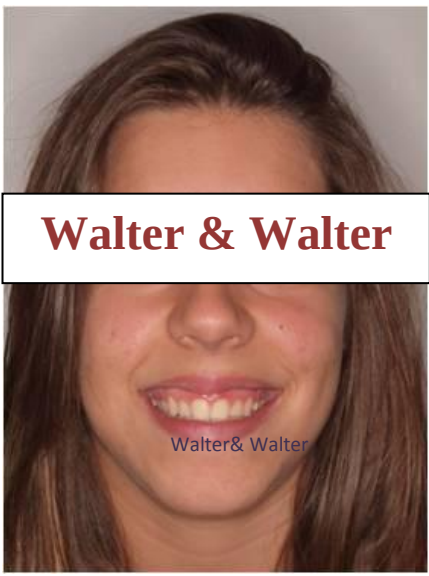

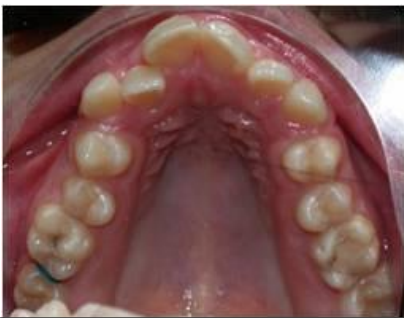

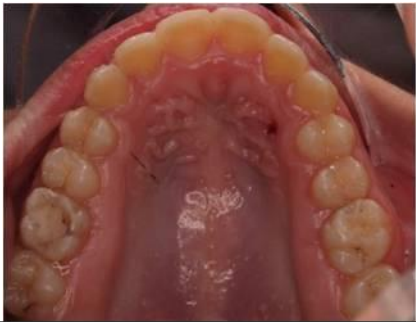

Antes	Después
-------	---------



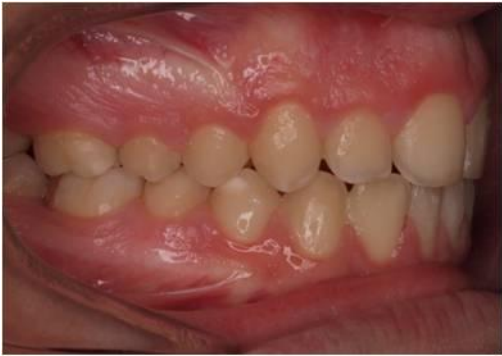

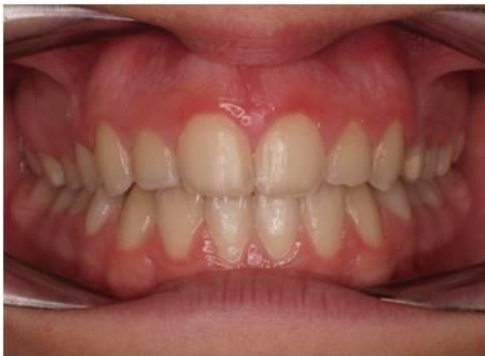

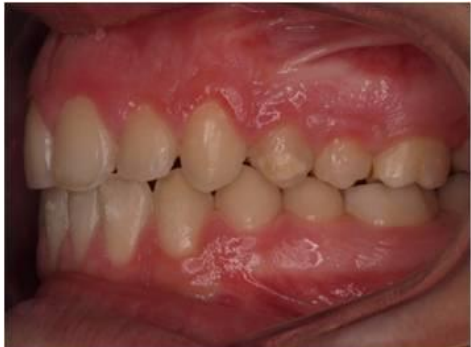

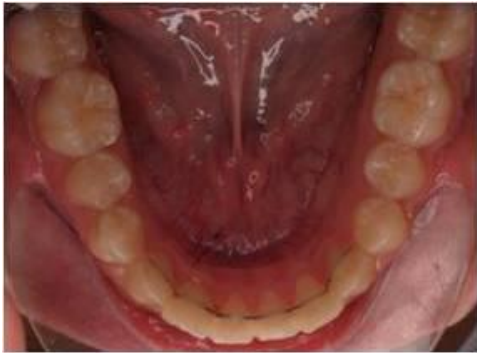

The art of a smile

