CASO 8: Ortodoncia Invisible (lingual) + estética del sector anterior + Top-jet + 2 extracciones de premolares inferiores



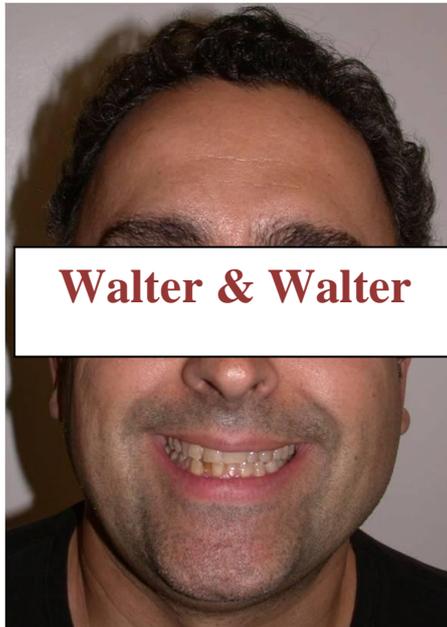

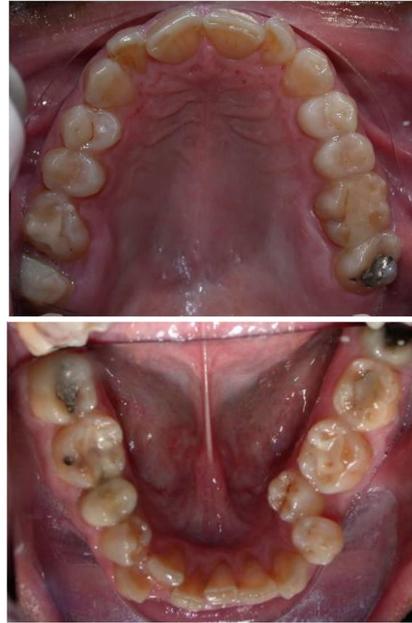

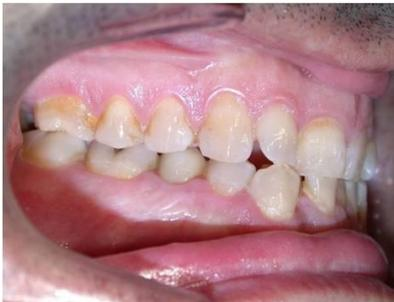

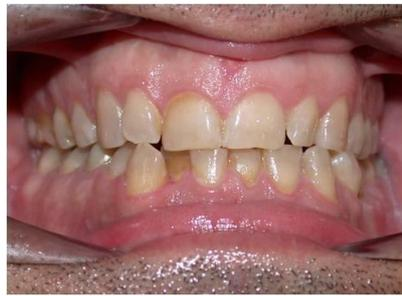

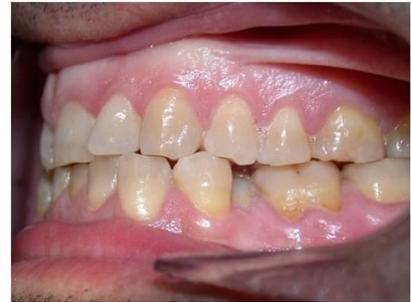

Seguimiento del tratamiento: ortodoncia lingual y distalizador Top-jet

(mueve la muela hacia atrás en el maxilar)





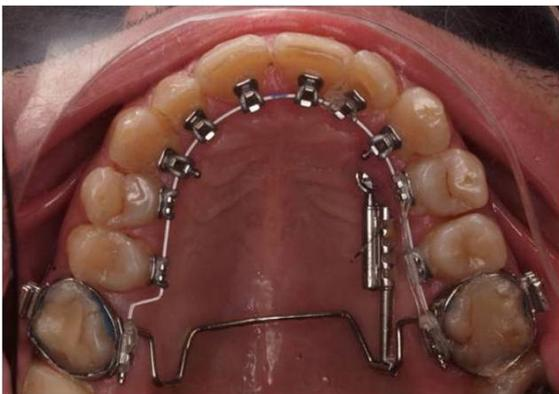

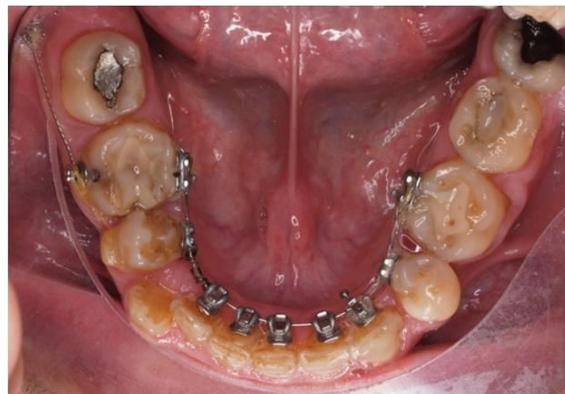

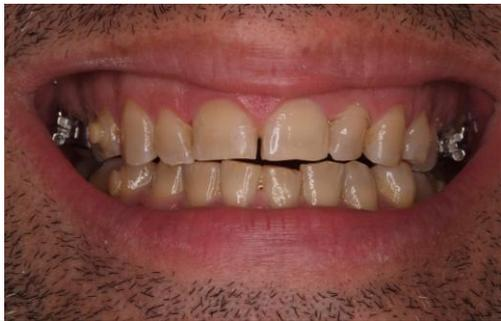

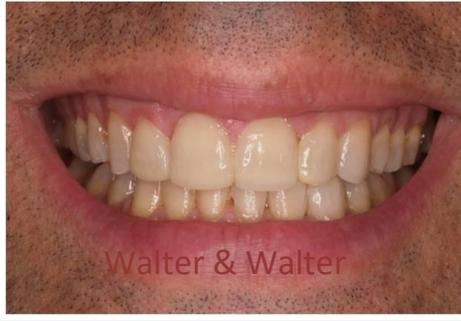

Antes de las restauraciones

después del tratamiento

CASO 2: final: oclusión y estética ideal conseguida



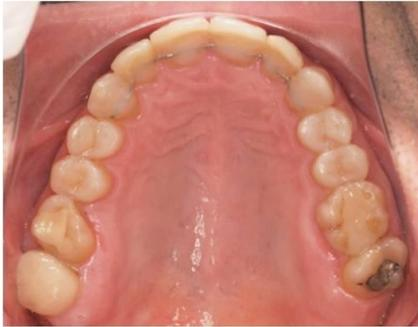

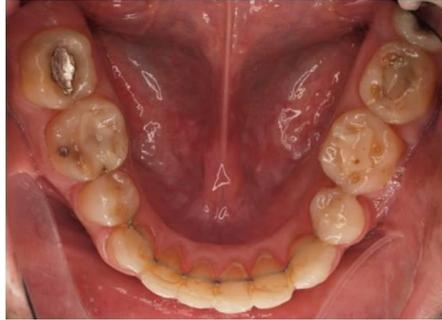

**Walter &
Walter**



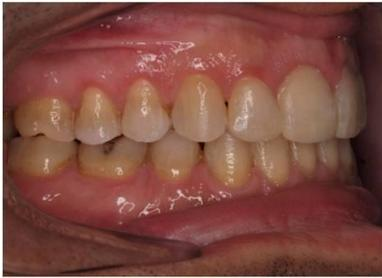

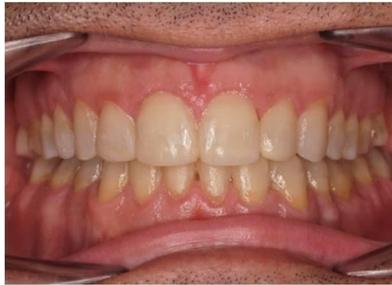

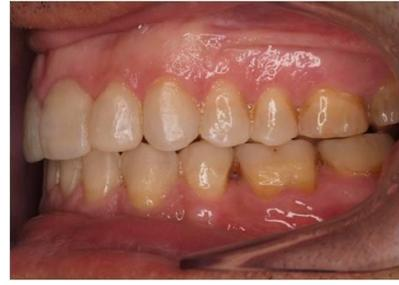

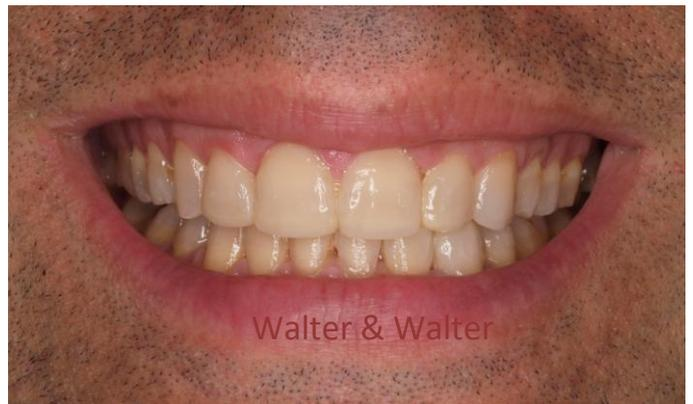

Walter & Walter