**CASO 13 : sonrisa estrecha + encía de incisivos inferiores muy fina y con elevado riesgo de recesiones en el futuro.**

**Plan de tratamiento básico: ORTOPEDIA (no cirugía)= disyuntor híbrido (2 microtornillos), distalizar (Top-jet) arcada superior y evitar a toda costa inclinar incisivos inferiores.**





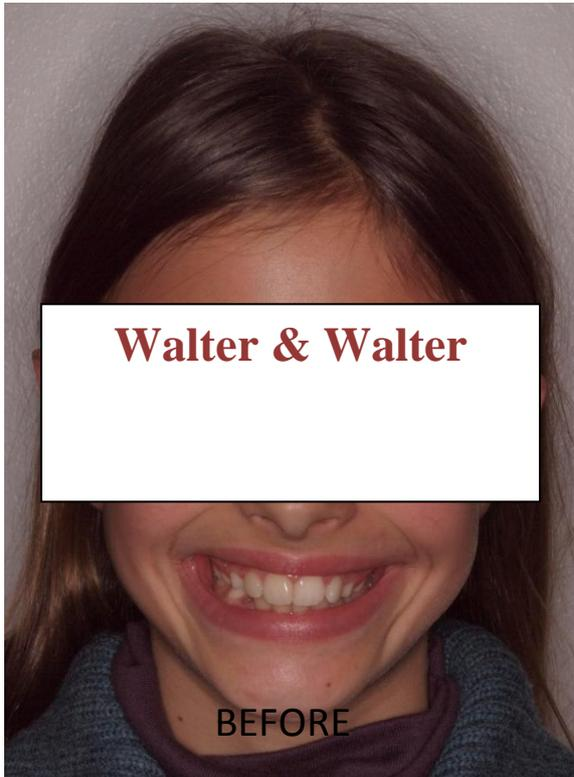

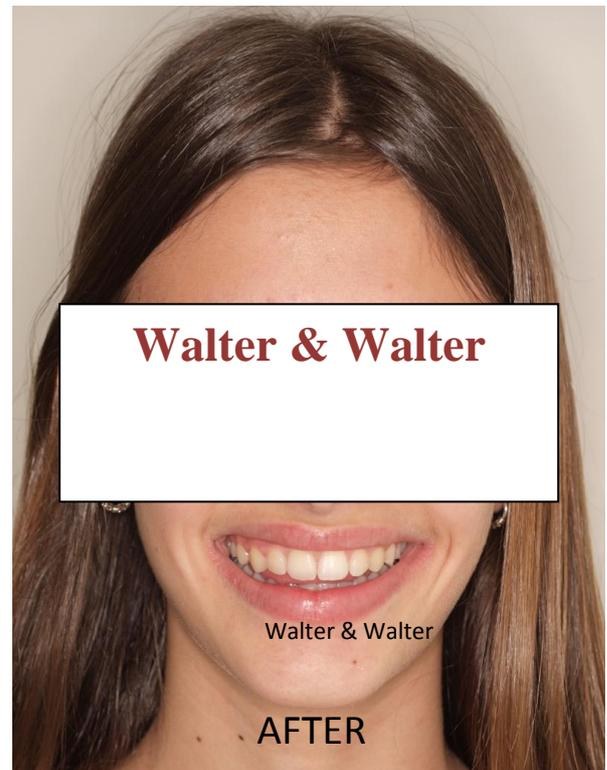

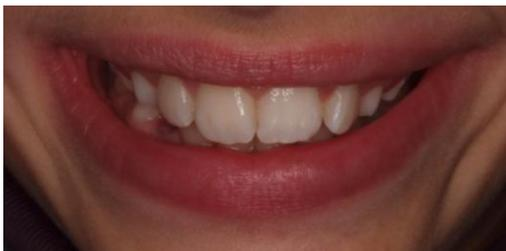

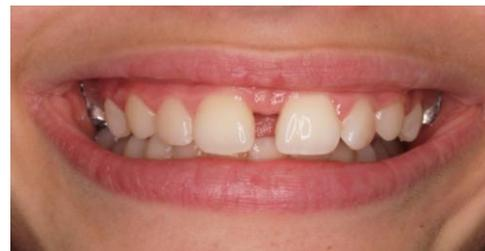

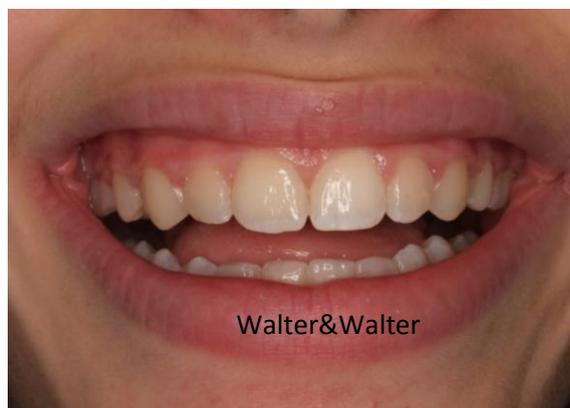

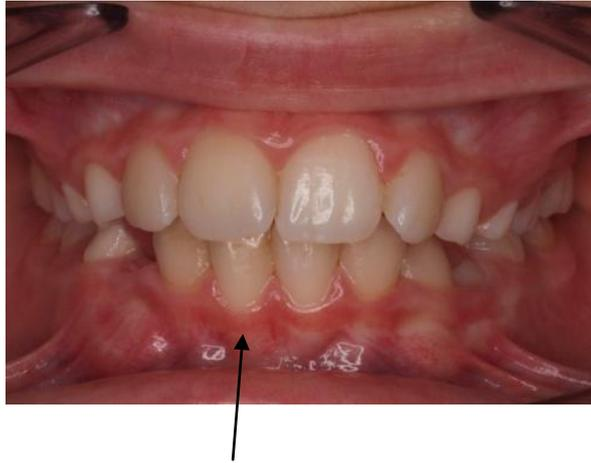

**Encía muy fina y muy susceptible a recesiones**

**PREVENCION para el futuro: no inclinar los dientes inferiores a delante.**



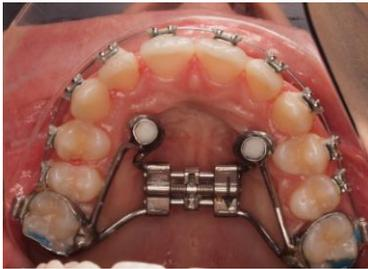

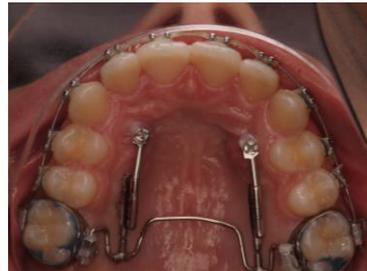

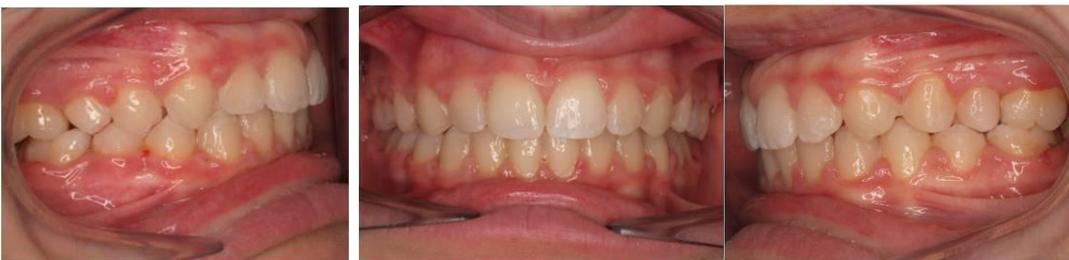

**FINALIZACION DEL CASO: se consigue una oclusión perfecta sin inclinar los incisivos inferiores hacia delante. Esto evita y previene que en el futuro las encías de los incisivos inferiores que no bajen (recesiones).**

**La ortopedia (no cirugía) mueve los huesos dentofaciales y consigue mejores resultados estéticos faciales y casos más estables.**

**2/6/2014**



